

112年第二次專技高考醫師中醫師考試第一階段考試、牙醫師藥師考試分階段考試、醫事檢驗師、醫事放射師、物理治療師考試、112年專技高考職能治療師、呼吸治療師、獸醫師、助產師、心理師考試
代 號：1314

類科名稱：獸醫師

科目名稱：獸醫病理學

考試時間：1小時

座號：_____

※注意：本試題禁止使用電子計算器

※本試題為單一選擇題，請選出一個正確或最適當答案。

1. 有關動物死後變化，何者正確？①反芻動物可見瘤胃鼓脹，並有鼓脹線（bloat line）出現 ②接觸膽囊的肝組織呈黃綠色 ③血液豐富的臟器與腸管接觸，臟器表面呈黑色 ④心肌比骨骼肌屍僵（rigor mortis）產生快
A. ①②③
B. ①②④
C. ①③④
D. ②③④
2. 有關格子細胞（gitter cells），何者最正確？①此細胞常見於腦組織液化壞死區 ②其外形為圓而大，且細胞質有脂質空泡 ③該細胞來自於腦組織的星狀細胞（astrocytes） ④主要功能為進行腦組織修補
A. 僅①②
B. 僅②③
C. 僅③④
D. ②③④
3. 有關氣性壞疽（gas gangrene），何者正確？①病灶呈暗紅至黑色，且有氣體產生 ②病灶區肌肉有凝固壞死、漿液出血性滲出液及氣泡形成 ③與梭狀桿菌（*Clostridium* spp.）感染有關 ④主要是經胃腸道入侵
A. ①②③
B. ①②④
C. ①③④
D. ②③④
4. 細胞凋亡的特徵為：①細胞皺縮 ②核染質聚集 ③常伴隨嗜中性球浸潤 ④核碎裂
A. ①②③
B. ②③④
C. ①②④
D. ①③④
5. 下列何者與豬及貓的黃脂病（yellow fat disease）有關？

- A.血鐵素 (hemosiderin)
- B.類胡蘿蔔色素 (carotenoid pigments)
- C.抗酸性類蠟質 (ceroid)
- D.脂溶性脂褐質 (lipofuscin)
- 6.下列何種染色法可用於診斷血鐵素沉積症 (hemosiderosis) ?
- A.普魯氏藍 (Prussian blue) 染色呈藍色
- B.酪胺酸酶 (tyrosinase) 染色呈灰色
- C.萬登堡氏試驗 (van den Bergh's test) 呈綠色
- D.二羥基苯丙胺酸 (dihydroxyphenylalanine) 染色呈黑色
- 7.心衰竭細胞 (heart failure cells) 常出現於：
- A.心臟
- B.肝臟
- C.脾臟
- D.肺臟
- 8.慢性氣管炎導致氣管上皮由纖毛偽多層柱狀上皮轉變為多層鱗狀上皮，此病變稱為：
- A.化生
- B.異生
- C.回變
- D.適應性增生
- 9.一隻半棄養幼齡犬，僅雨水及少量餵食達2個月，該犬呈現消瘦頻喘息且腹圍明顯膨大，四肢末端與腹部皮膚以指按壓指印不褪，血檢有明顯低白蛋白血症。死亡後，下列何者最能反應病史？①營養不良性全身水腫 ②心冠狀溝脂肪漿液性水腫 ③四肢末端鬱血性水腫 ④淋巴管被寄生蟲仔蟲阻塞 ⑤多發關節腔纖維素性囊腫
- A.③④
- B.①②
- C.①⑤
- D.②④
- 10.豬隻於5~6月齡時曾有罹患豬丹毒及接受治療的病史，屠檢時腎臟有多發出血斑，最可能的原因：
- A.因化膿性關節炎所致
- B.因增殖性心內膜炎引發栓子脫落所致
- C.因脾臟膿瘍所致
- D.因淋巴瘤所致

11.急性炎症反應中，血管內皮細胞的胞移作用（transcytosis）增加，主要是由下列何者誘發？

- A.vascular endothelial growth factor
- B. β_2 integrins
- C.L-selectin
- D.complement factor C5b

12.在急性炎症反應時，緩激肽（bradykinin）除了能刺激神經末梢引起疼痛外，尚具有何種功能？

- A.促使靜脈血管收縮
- B.促進血壓上升
- C.促進細胞膜上arachidonic acid metabolism降解作用
- D.促使平滑肌收縮

13.有關第四型（遲發型）過敏反應，何者錯誤？

- A.須有特異性抗原誘發T lymphocytes的再活化
- B.病灶區因持續產生多量IgM或IgG抗體，所導致的慢性與持續性過敏反應
- C.藉由CD4⁺ lymphocytes的活化，誘發CD8⁺ lymphocytes與macrophages移入而導致的炎症反應
- D.會導致granulomatous inflammation

14.貓過敏性支氣管炎導致支氣管黏膜產生漿液性炎症反應的主要機制，何者錯誤？

- A.常因上呼吸道血管內皮細胞的histamine H₁-receptor過度活化
- B.黏膜層血管內皮細胞間隙擴張，導致血管通透性增加
- C.黏膜層eosinophils聚集，伴隨分泌過量的histaminase
- D.黏膜層微血管hydrostatic pressure增加，周圍蓄積transudate

15.在傷口修補過程中，新血管生成之主要機制與時程順序，何者正確？

- A.extracellular matrix與basement membrane溶解→血管內皮細胞趨化及增生→血管內腔生成→pericytes與平滑肌貼附
- B.血管內皮細胞趨化及增生→血管內腔生成→extracellular matrix與basement membrane溶解→pericytes與平滑肌貼附
- C.血管內腔生成→血管內皮細胞趨化及增生→pericytes與平滑肌貼附→extracellular matrix與basement membrane溶解
- D.血管內皮細胞趨化及增生→extracellular matrix與basement membrane溶解→pericytes與平滑肌貼附→血管內腔生成

16.下列何者對嗜中性球及巨噬細胞具有強趨化作用？

- A.leukotriene B₄

B.leukotriene C₄

C.leukotriene D₄

D.leukotriene E₄

17.有關約尼氏病（Johne's disease），何者錯誤？

A.病原為*Mycobacterium avium* ssp. *paratuberculosis*

B.常見結節性肉芽腫病灶

C.病灶常出現於迴結腸

D.病原呈抗酸染色陽性

18.有關禽類白血病和馬立克病，何者正確？

A.禽類白血病較馬立克病急性及傳染性高

B.兩者皆為反轉錄病毒感染所致

C.禽類白血病細胞來源為B細胞，馬立克病細胞來源為T細胞

D.雞齡愈小，對禽類白血病病毒感染性愈大

19.下列何種染色，最有助於犬肥大細胞瘤之診斷？

A.Uzman

B.Gomori methenamine silver

C.alcian blue

D.toluidine blue

20.下列何種標幟抗體，可證明T lymphocyte來源之淋巴瘤？

A.CD3

B.CD79a

C.CD56

D.CD11

21.下列何者可能會導致犬不發育性貧血（aplastic anemia）？①動情素過高 ②艾利希氏體症（ehrlichiosis）

③aflatoxin B₁中毒 ④鐵缺乏

A.①②③

B.①②④

C.①③④

D.②③④

22.有關銅中毒，何者正確？①在綿羊較常發生 ②常因長期攝取含銅物質蓄積肝臟所造成 ③常造成慢性溶血

性貧血 ④引發黃疸及血紅素尿腎病

A.①②③

B.①②④

C.①③④

D.②③④

23.有關犬慢性淋巴球性白血病，何者正確？①好發於中老年犬隻 ②大部分病例屬B淋巴球來源 ③可見肝臟、脾臟及淋巴結腫大 ④血液總淋巴球數目時常大於100,000/ μ L

A.①②③

B.①②④

C.①③④

D.②③④

24.缺鐵性貧血紅血球呈現：

A.正球性正染色性

B.大球性正染色性

C.小球性正染色性

D.小球性低染色性

25.有關多發性動脈炎（polyarteritis），何者錯誤？

A.在小獵犬又稱為beagle pain syndrome

B.在大鼠又稱為多發性結節性動脈炎（polyarteritis nodosa）

C.最常發生於胰臟、肝臟及胃腸道

D.通常為免疫媒介性血管炎

26.下列何者為造成動脈壁鈣化之可能原因？

A.維生素D缺乏

B.維生素C缺乏

C.鬱血性心衰竭

D.慢性腎衰竭

27.下列何種疾病，可在豬心臟小動脈發現類纖維素性壞死（fibrinoid necrosis）？

A.假性狂犬病

B.沙門氏桿菌症

C.麥角固醇中毒

D.維生素E及硒缺乏

28.下列何者為左心衰竭的重要特徵？

- A.腹部皮下水腫
- B.胸水
- C.肝臟鬱血
- D.肺鬱血及水腫

29.下列何者較易發生肥大性心肌病（hypertrophic cardiomyopathy）？

- A.貓
- B.犬
- C.豬
- D.牛

30.下列何者不是犬心絲蟲症肺部動脈之常見病變？

- A.動脈中膜層肥大
- B.動脈血管炎
- C.動脈寄生蟲性栓子
- D.動脈粥狀硬化

31.有關豬包含體性鼻炎，何者錯誤？

- A.通常感染5週齡以下之仔豬
- B.本病死亡率低
- C.鼻黏膜上皮細胞常見嗜酸性核內包含體
- D.引起壞死性非化膿性鼻炎

32.下列何者可以判定胎兒或新生仔畜在出生前即已死亡？

- A.肺臟顏色淡粉紅、觸感膨鬆有彈性，肺臟組織可浮於水面
- B.肺臟大部分已吸入空氣，但仍有一小部分癰塌呈無氣狀態
- C.肺臟顏色暗（深）紅、觸感膨鬆有彈性，肺臟組織可浮於水面
- D.肺臟顏色暗（深）紅、觸感柔軟、癰塌，肺臟組織會沉於水面下

33.由*Aspergillus fumigatus*引發之炎症反應主要為：

- A.化膿性
- B.卡他性
- C.纖維素性
- D.肉芽腫性

34.有關纖維素性鼻炎，何者錯誤？

- A.鼻腔血管通透性增加導致血漿內纖維素原滲出
- B.黏膜層上皮細胞角化增生形成偽膜
- C.血管周邊出現水腫並伴隨纖維素沉著
- D.若繼發aspergillosis時，會導致嚴重的纖維素性壞死性鼻炎

35.下列何者與急性呼吸窘迫症候群（acute respiratory distress syndrome）之病變無關？

- A.阻塞性肺擴張不全（atelectasis）
- B.肺臟血管內聚集大量的嗜中性球
- C.嚴重肺水腫
- D.肺泡嚴重損傷與玻璃樣膜（hyaline membrane）形成

36.下列何者與犬感染adenovirus type 2的肺臟病變無關？

- A.肺泡上皮細胞增殖及誘發水腫
- B.肺泡與支氣管上皮細胞壞死脫落
- C.肺泡上皮細胞及杯狀細胞大量流失
- D.感染細胞常會出現大型嗜鹼性核內包含體

37.下列何者在豬會引起間質性肺炎，但對支氣管並無影響？

- A.*Streptococcus suis* type II
- B.porcine reproductive and respiratory syndrome virus
- C.*Actinobacillus pleuropneumoniae*
- D.*Mycoplasma hyopneumoniae*

38.有關水泡性疾病，何者正確？

- A.口蹄疫病毒主要感染偶蹄類動物，但可能出現僅感染豬之型別，如O/Taiwan/97
- B.水泡性口炎（vesicular stomatitis），只會發生於豬及反芻動物，不會發生在馬
- C.口蹄疫病毒因血管炎，導致炎症滲出液蓄積於表皮細胞
- D.豬水泡病（swine vesicular disease）為高傳染性及高致死性傳染病

39.母羊懷孕期間罹患何種疾病最可能會導致產下小腦發育不全的仔畜？

- A.小反芻獸疫（Peste des petits ruminants）
- B.邊境病（border disease）
- C.惡性卡他熱（malignant catarrhal fever）
- D.冬季赤痢（winter dysentery）

40.有關肝臟增生性結節及再生性結節，何者正確？

- A.兩者在肉眼及切片下，病變相同
- B.肝硬化動物常伴隨有再生性結節
- C.兩者皆因肝功能受損而發生
- D.兩者皆與動物老化有關

41.下列何者不是長期使用類固醇可能導致之病變？

- A.肝臟腫大
- B.肝臟有amyloid沉積
- C.肝臟蒼白
- D.肝細胞有glycogen堆積

42.貓傳染性腹膜炎的病原是：

- A.輪狀病毒
- B.環狀病毒
- C.桿狀病毒
- D.冠狀病毒

43.豬隻罹患Lawsonia enteritis可能出現的病變為：①腸黏膜增厚、壞死，甚至有出血凝塊 ②大量腺窩細胞增生 ③鍍銀染色可見細菌出現在腺窩細胞的細胞質中

- A.僅①②
- B.僅①③
- C.僅②③
- D.①②③

44.有關犬小病毒感染症，何者正確？①腸腺窩細胞壞死及絨毛萎縮 ②幼犬可能因心肌炎致死 ③幼犬常會出現小腦萎縮

- A.僅①②
- B.僅①③
- C.僅②③
- D.①②③

45.下列小腸黏膜層結構，何者最易受到輪狀病毒之感染？

- A.絨毛頂端
- B.黏膜固有層
- C.絨毛底部
- D.腺窩

46.有關豬水腫病，何者錯誤？

- A.好發於哺乳豬
- B.病原是大腸桿菌
- C.引起多發小動脈類纖維素變性
- D.常有神經症狀

47.下列何者為肝功能衰竭可能引發的病症？①肝腦病 ②犬表層壞死溶解性皮膚炎（superficial necrolytic dermatitis） ③草食動物的光敏感症 ④因血中白蛋白減少造成的腹水

- A.僅②③
- B.僅①②④
- C.僅①③④
- D.①②③④

48.有關豬隻柏油或煤焦油中毒，何者正確？①明顯肝小葉中心區壞死 ②肝小葉中心區出血 ③與荳蔻肝的致病機制及病變類似

- A.①②③
- B.僅①②
- C.僅①③
- D.僅②③

49.有關豬丹毒菌感染造成腎臟病變，何者正確？①是一種栓子性腎炎 ②常因細菌毒素直接造成急性腎小管壞死 ③栓子性腎炎的產生與增生性心內膜炎有關 ④鏡下或可見小膿疱於間質區

- A.①②③
- B.②③④
- C.①②④
- D.①③④

50.有關犬急性鉤端螺旋體病，何者正確？①皮質區可能出血或腎小管壞死 ②臨床上會出現coagulopathy ③病變特徵為以淋巴球、漿細胞及嗜酸性球浸潤為主之間質性腎炎 ④可用鍍銀染色或免疫組織化學染色確認菌體

- A.①②③
- B.②③④
- C.①②④
- D.①③④

51.腎胚瘤（embryonal nephroma）最常發生於下列那些動物？

A.牛、羊

B.犬、貓

C.犬、馬

D.豬、雞

52.鉛中毒於腎小管上皮及肝細胞內可見何種包含體？

A.acid fast染色陽性核內包含體

B.PAS染色陽性核內包含體

C.acid fast染色陽性質內包含體

D.PAS染色陽性質內包含體

53.牛罹患化膿性腎炎死亡解剖後，在膀胱可嗅到氨味，最可能的病原為：

A.鏈球菌

B.葡萄球菌

C.梭狀桿菌

D.腎棒狀桿菌

54.下列何者在接收訊號後具有調節體內器官的功能，以維持內在環境之衡定（homeostasis）？

A.自律神經系統

B.中樞神經系統

C.體軀神經系統

D.周圍神經系統

55.羔羊出生後即出現共濟失調、步履不穩、無法行走，但卻能正常吸乳，最可能的病名及病因為何？

A.腦軟化症（encephalomalacia）；母羊飼料缺乏維生素B₁

B.彎凹背病（sway back）；母羊飼料缺乏維生素A

C.先天性髓鞘脫失症（congenital demyelinating disease）；母羊飼料缺乏銅

D.倒斃病（falling disease）；母羊飼料缺乏鋅

56.根據下列4圖，鏡下觀察到的病原，何者正確？



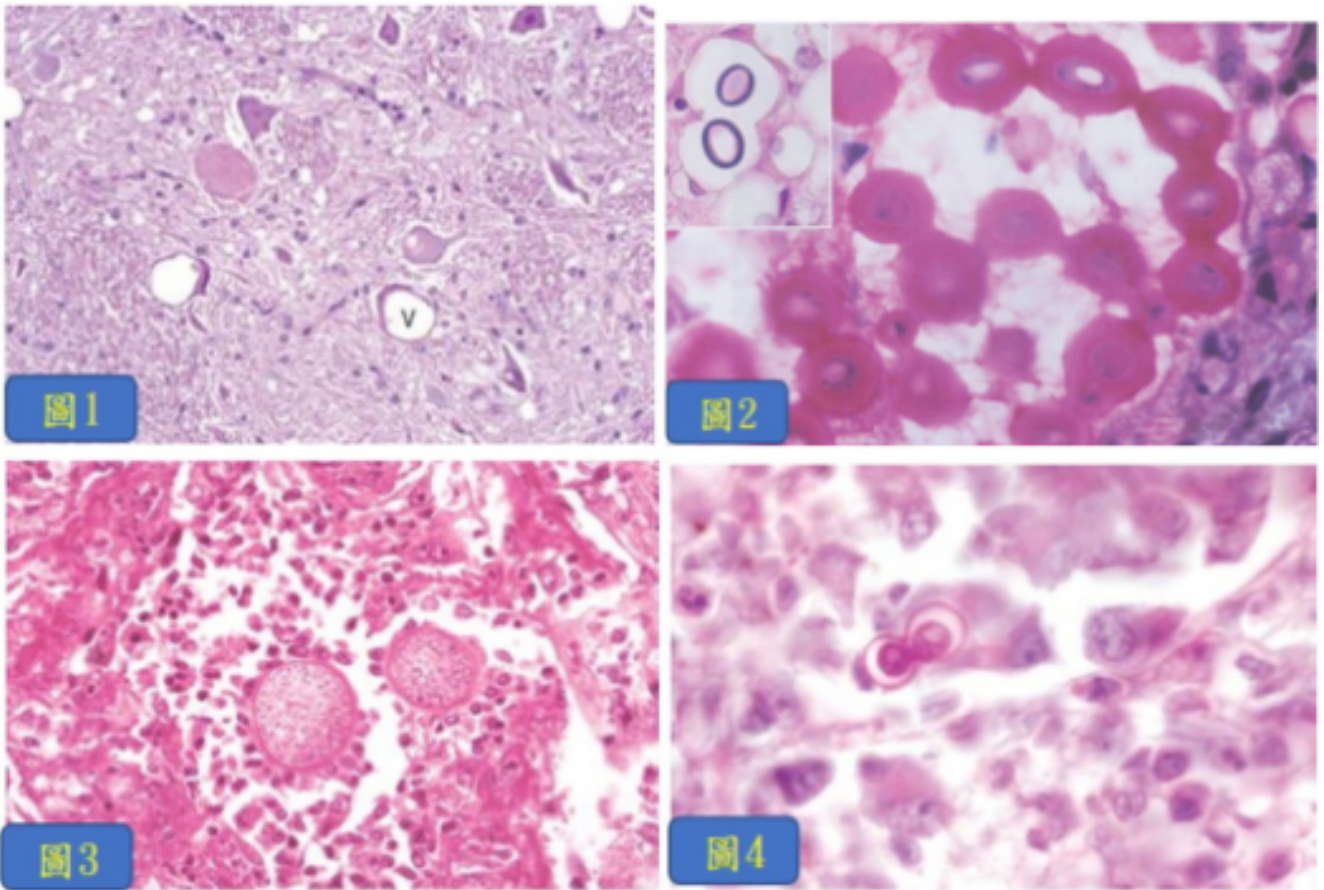

- A.圖1—prion；圖2—*Toxoplasma gondii*；圖3—*Coccidioides immitis*；圖4—*Aspergillus niger*
- B.圖1—prion；圖2—*Histoplasma capsulatum*；圖3—*Coccidioides immitis*；圖4—*Aspergillus niger*
- C.圖1—prion；圖2—*Cryptococcus neoformans*；圖3—*Coccidioides immitis*；圖4—*Blastomyces dermatitidis*
- D.圖1—rabies；圖2—*Histoplasma capsulatum*；圖3—*Coccidioides immitis*；圖4—*Baylisascaris procyonis*
- 57.山羊腦幹小膿瘍與下列何種病原感染有關？
- A.偽結核棒狀桿菌（*Corynebacterium pseudotuberculosis*）
- B.狂犬病病毒
- C.李斯特氏菌
- D.假性狂犬病病毒
- 58.豬胎兒時期遭受何種病原感染會導致小腦發育不全？
- A.豬瘟病毒
- B.假性狂犬病病毒
- C.結核菌
- D.口蹄疫病毒
- 59.有關雞營養性腦軟化症，何項錯誤？
- A.出血與軟化為特徵性病變
- B.與維生素E缺乏有關

C.引起非化膿性腦炎和膠質細胞增生

D.小腦病變較大腦嚴重

60.下列何者主要侵犯腦的白質？

A.狂犬病

B.馬吃發黴玉米所引起的腦軟化病

C.豬鐵線病

D.牛羊因維生素B₁缺乏所引起的腦軟化病

61.下圖哺乳豬皮膚病變，最適當的診斷為：



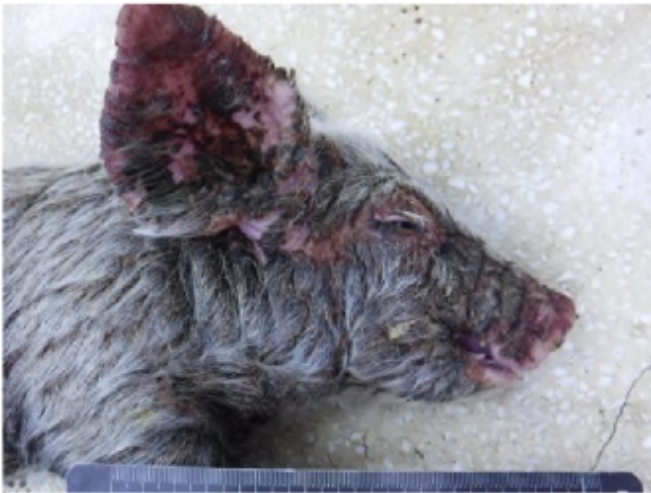

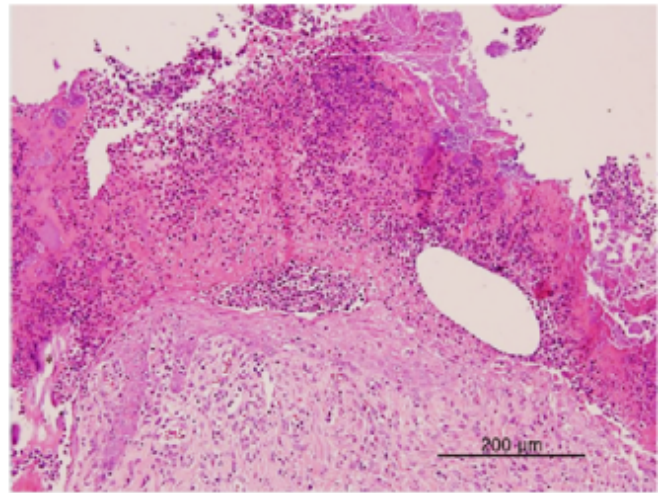

A.swinepox

B.ringworm

C.zinc deficiency

D.exudative epidermitis

62.下圖為犬趾端潰瘍與骨溶解病灶區的眼肉與組織病變，最適當的診斷為：





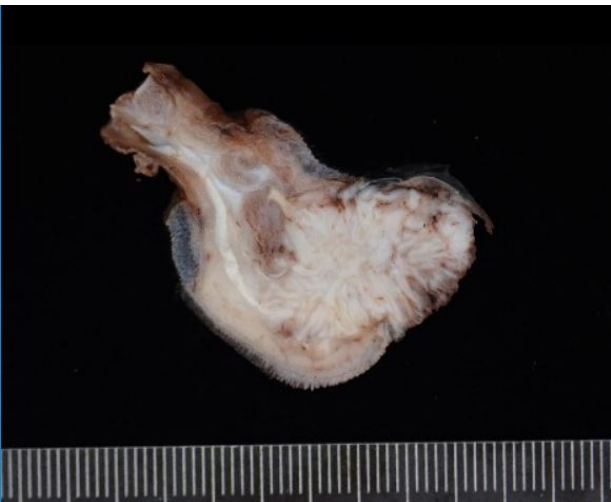

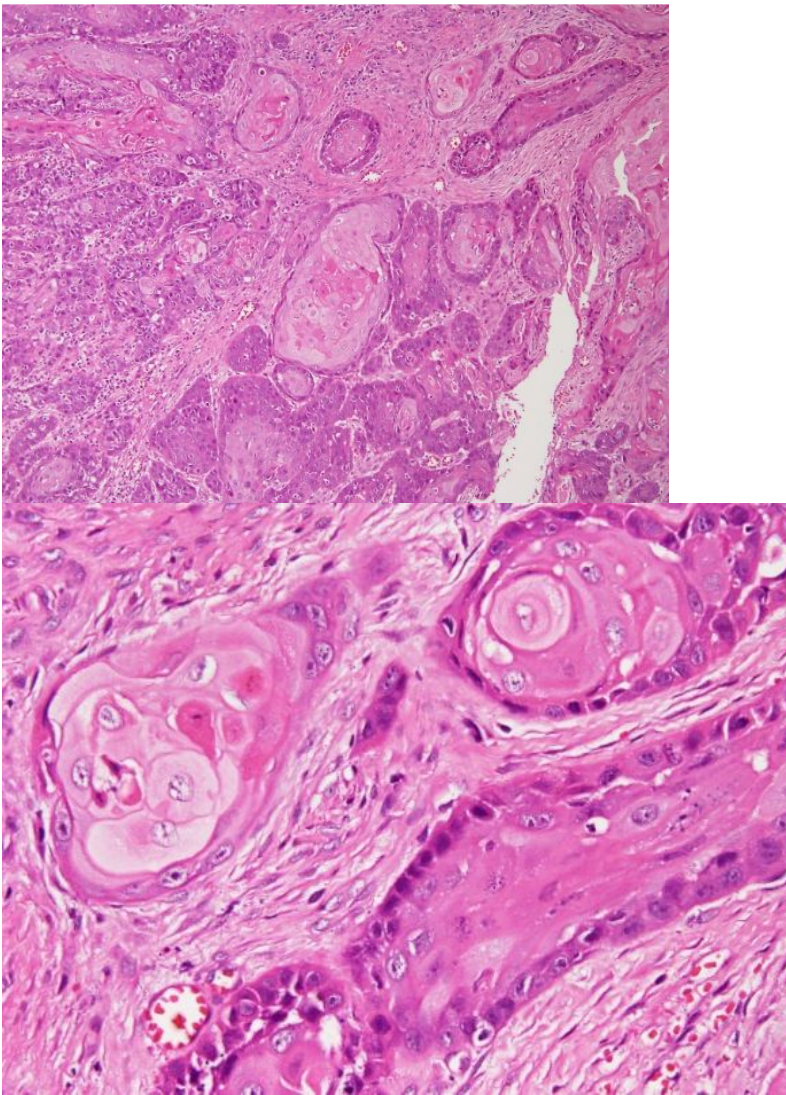

A.trichoblastoma

B.infundibular keratinizing acanthoma

C.squamous cell carcinoma

D.viral papilloma

63.有關犬皮膚組織細胞瘤，何者正確？①腫瘤細胞toluidine blue染色呈陰性 ②常為良性 ③常有明顯纖維組織包被 ④常可自行退化消失

A.①②③

B.②③④

C.①②④

D.①③④

64.有關疥癬蟲症之病理變化，何者錯誤？

A.病變先由耳朵及頭頸部開始，而後蔓延至全身

B.皮膚可見紅斑及丘疹等病變

C.病變區之炎症反應集中在表皮層

D.可見嗜酸性球及肥大細胞浸潤於病灶區血管周圍

65.羊contagious pustular dermatitis之組織病變和下列何者較為相似？

A.poxvirus感染

B.herpesvirus感染

C.疥癬蟲感染

D.光敏感症

66.皮膚棘狀層細胞增生稱之為：

A.hyperkeratosis

B.furunculosis

C.parakeratosis

D.acanthosis

67.何種腫瘤好發於大型犬之長骨，且在病程的早期即出現轉移？

A.骨肉瘤

B.軟骨肉瘤

C.纖維肉瘤

D.骨軟骨瘤

68.小區無菌的骨壞死組織，如恢復血液供應，最可能發生：

A.再吸收並復原為成熟骨

B.部分再吸收並形成骨痂

C.形成死骨塊，且被反應修補組織包圍或形成瘻管

D.再吸收並常引發化膿性炎症反應

69.有關真性侏儒之敘述，何者正確？①四肢呈均稱性短小 ②屬於自體隱性遺傳 ③屬胎性軟骨營養不良症

④常伴有頭顱骨較大

A.①②

B.①④

C.②③

D.③④

70.有關馬匹發生用力過度橫紋肌溶解症（exertional rhabdomyolysis），何者錯誤？

A.經常與患畜餵飼大量精料及平常缺乏運動有關

B.患畜經常在一開始（immediate）運動時發生

C.患畜經常在一直（during）用力時發生

D.患畜經常在工作到非常疲累（exhaustive）時立即發生

71.有關豬的緊迫症候群，何者正確？①和骨骼肌的 ryanodine receptor異常有關 ②和鉀離子在肌肉不正常的釋放及作用有關 ③halothane麻醉可引發此疾病 ④肉眼病變如同營養性肌病

A.僅①②

B.僅①③

C.①②③

D.②③④

72.二週齡雛雞臨床呈現站立不穩，解剖病變如下圖，診斷應為：



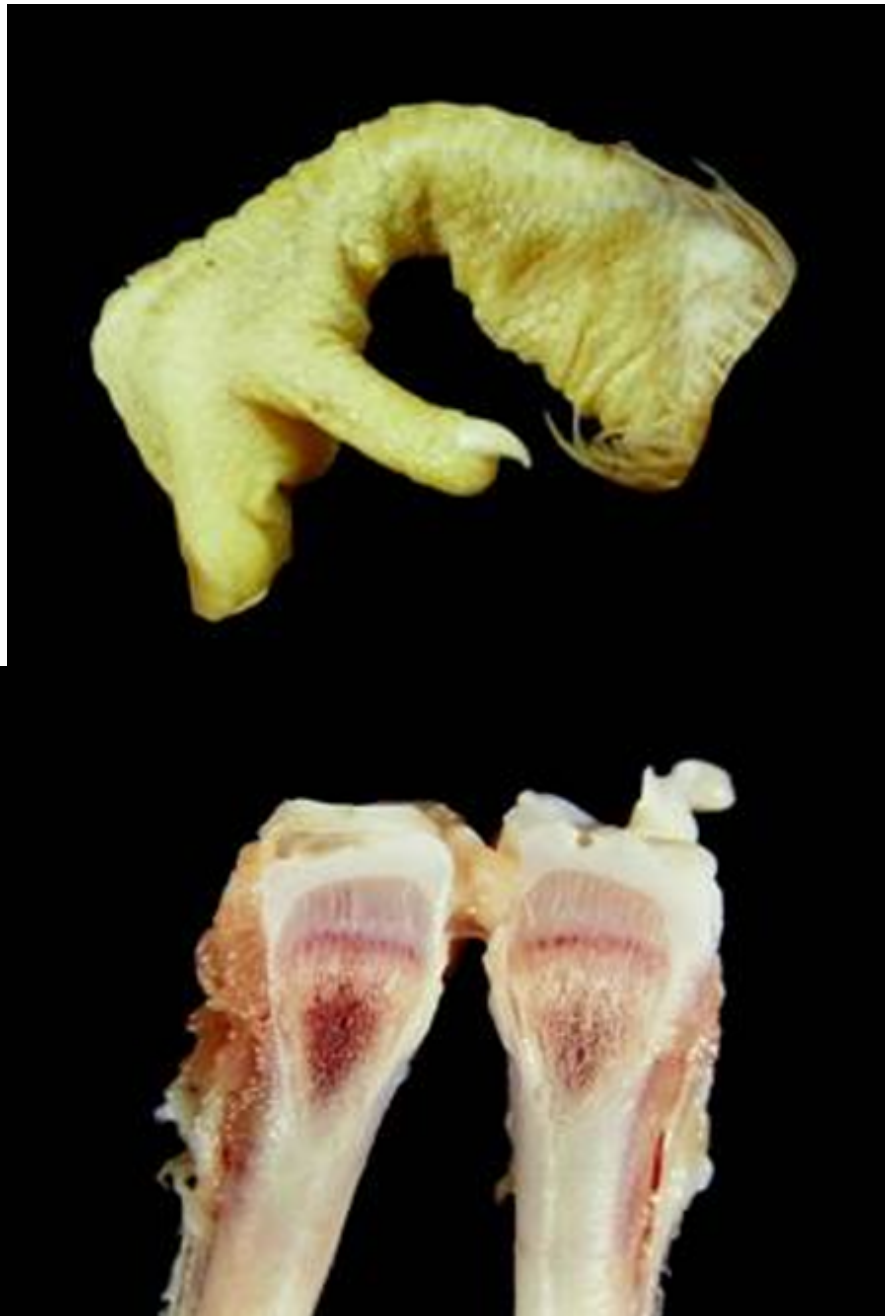

A.佝僂病（rickets）

B.纖維性骨營養不良症（fibrous osteodystrophy）

C.軟骨病（osteomalacia）

D.骨質石化病（osteopetrosis）

73.下圖睪丸上方精索之病變為：



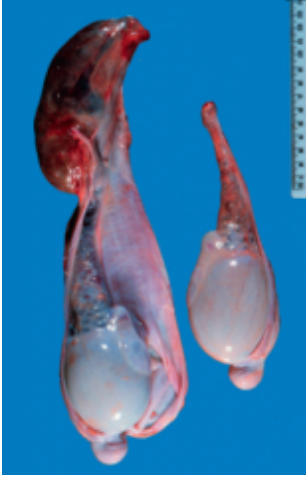

A.mesothelioma

B.scrotal hernia

C.scrotal lymphadenitis

D.varicocele

74.根據下圖睪丸腫瘤組織細胞形態，最佳診斷為何？



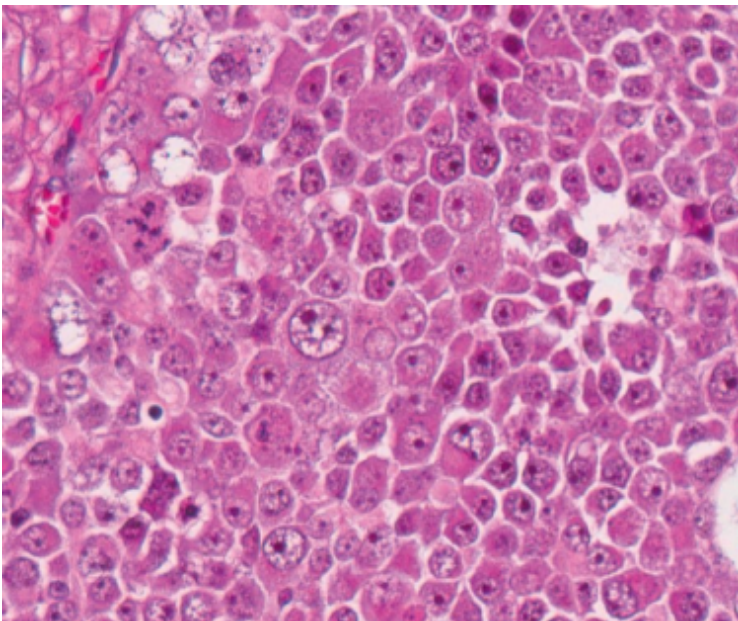

A.seminoma

B.teratoma

C.Sertoli cell tumor

D.interstitial cell tumor

75.豬腸病毒常引起母豬SMEDI症候群，依其英文字母順序代表何意？

A.死產、胎兒木乃伊、不孕、胚胎死亡

B.胚胎死亡、胎兒木乃伊、死產、不孕

C.不孕、胚胎死亡、胎兒木乃伊、死產

D.死產、胎兒木乃伊、胚胎死亡、不孕

76.有關腎上腺皮質功能亢進，何者錯誤？

A.醫源性可見腎上腺皮質萎縮

B.自發性可見腎上腺皮質增生

C.給與ACTH後，測量血中可體松濃度即可分辨型別

D.患犬有時可見皮膚鈣沉著症

77.橋本氏甲狀腺炎（Hashimoto's thyroiditis）可產生何種病變？

A.大量圓形腫瘤細胞增生

B.甲狀腺濾泡萎縮，間質纖維結締組織增生並有大量淋巴球浸潤

C.甲狀腺多發點狀出血

D.甲狀腺膿腫，鏡下可見大量嗜中性球及壞死細胞

78.下列何者是犬Addison's disease之早期病變？

A.淋巴球與漿細胞廣泛浸潤於雙側腎上腺皮質

B.淋巴球與漿細胞廣泛浸潤於雙側腎上腺髓質

C.嗜中性球廣泛浸潤於雙側腎上腺髓質並有多發局部出血

D.僅於腎上腺束狀帶見到細胞壞死

79.有關貓內分泌疾病，何者錯誤？

A.大多數甲狀腺功能低下之病例是因繼發於治療甲狀腺功能旺盛

B.腎上腺皮質功能亢進較常為pituitary-dependent，而不是adrenal-dependent

C.腎上腺皮質腫瘤或增生可能導致高醛固酮症（hyperaldosteronism）

D.高醛固酮症（hyperaldosteronism）患貓可見低血壓

80.下列何者與pseudohyperparathyroidism的成因或敘述無關？

A.產生parathyroid hormone-related protein

B.產生高血鈣症

C.犬淋巴瘤及肛門囊頂漿腺腺癌

D.犬肥大細胞瘤